

砂デューフベッドは乳牛の 内蹄を变形させるか？

安富一郎 吉成健志 正木智之 山川和宏
柄 武志

Reverse Corkscrew Claw

- Corkscrew Clawに類似した変形
- 前肢後肢の内蹄に多発←ふつうCorkscrew Clawは**後肢外蹄**
- 育成期の飼養管理がリスク因子？
 - 砂ベッド
 - 過密
 - 連動スタンチオン
 - 制限給餌
- 変形に対する矯正削蹄が必要

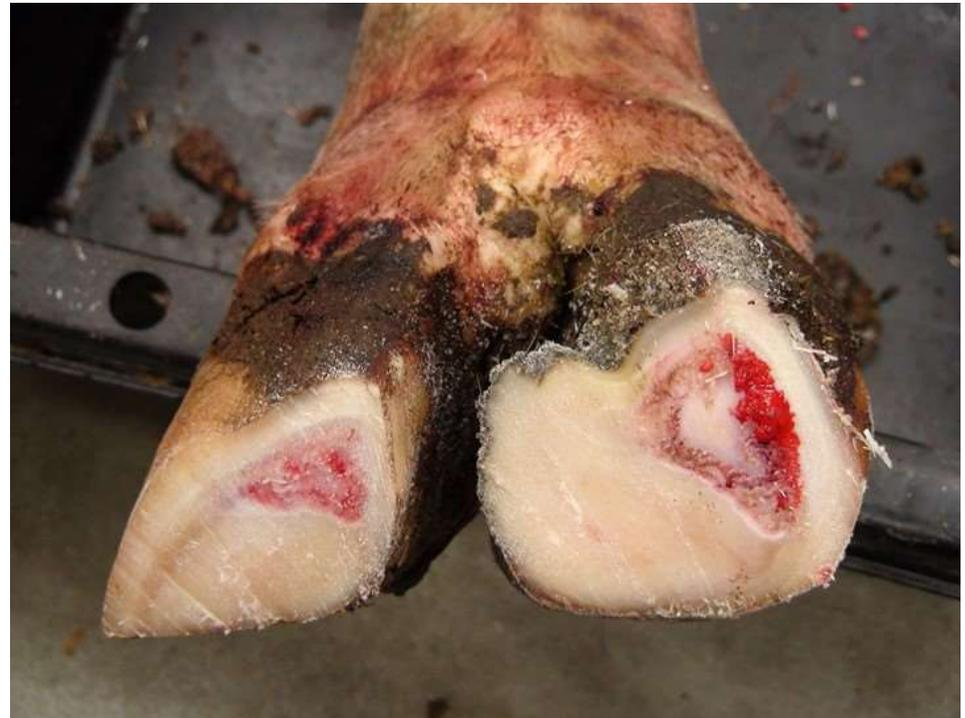

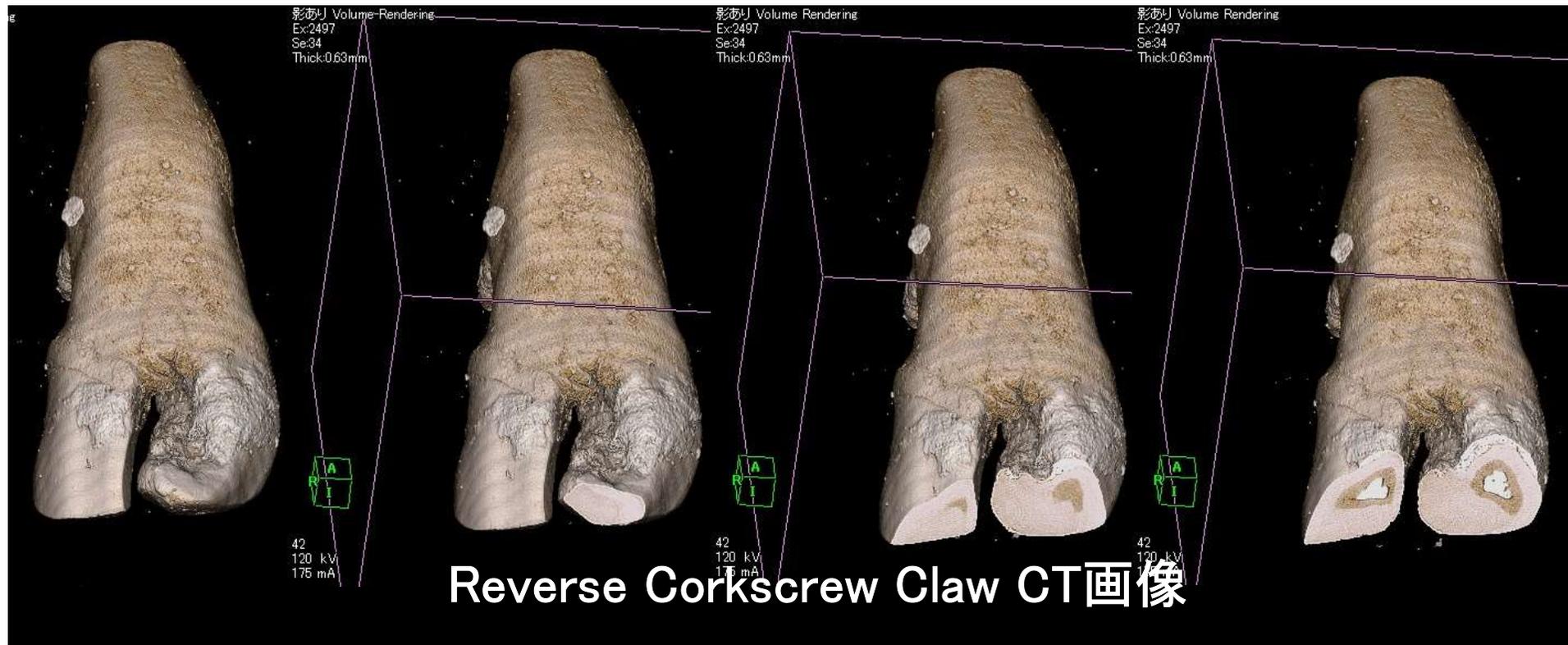

Reverse Corkscrew Claw CT画像



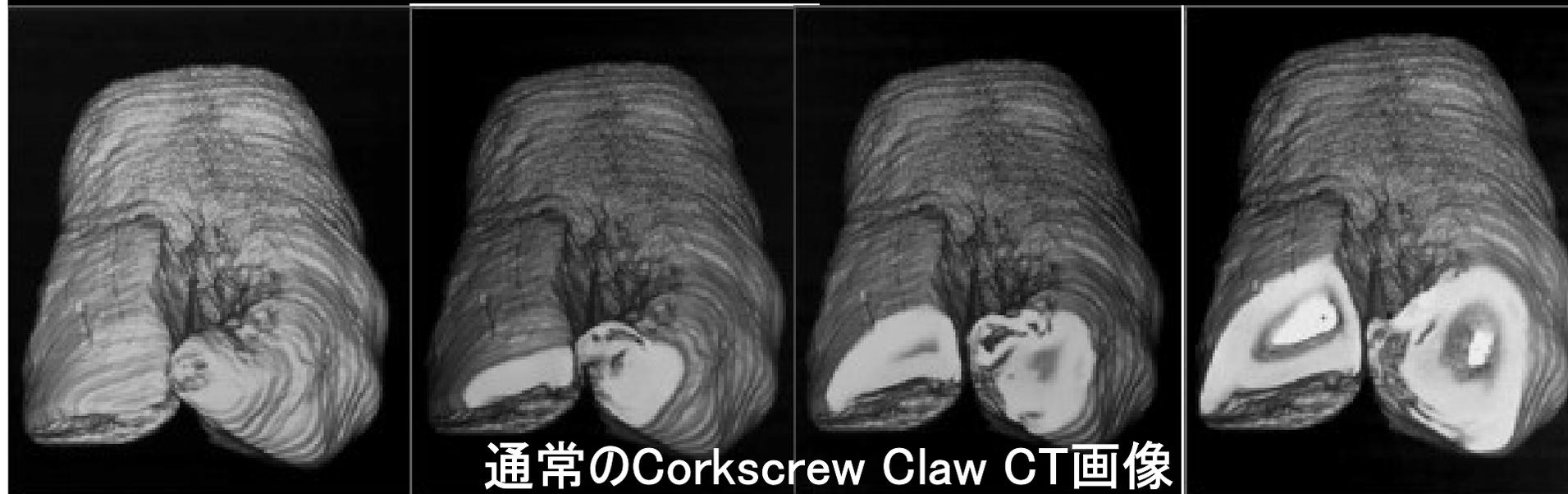

通常のCorkscrew Claw CT画像



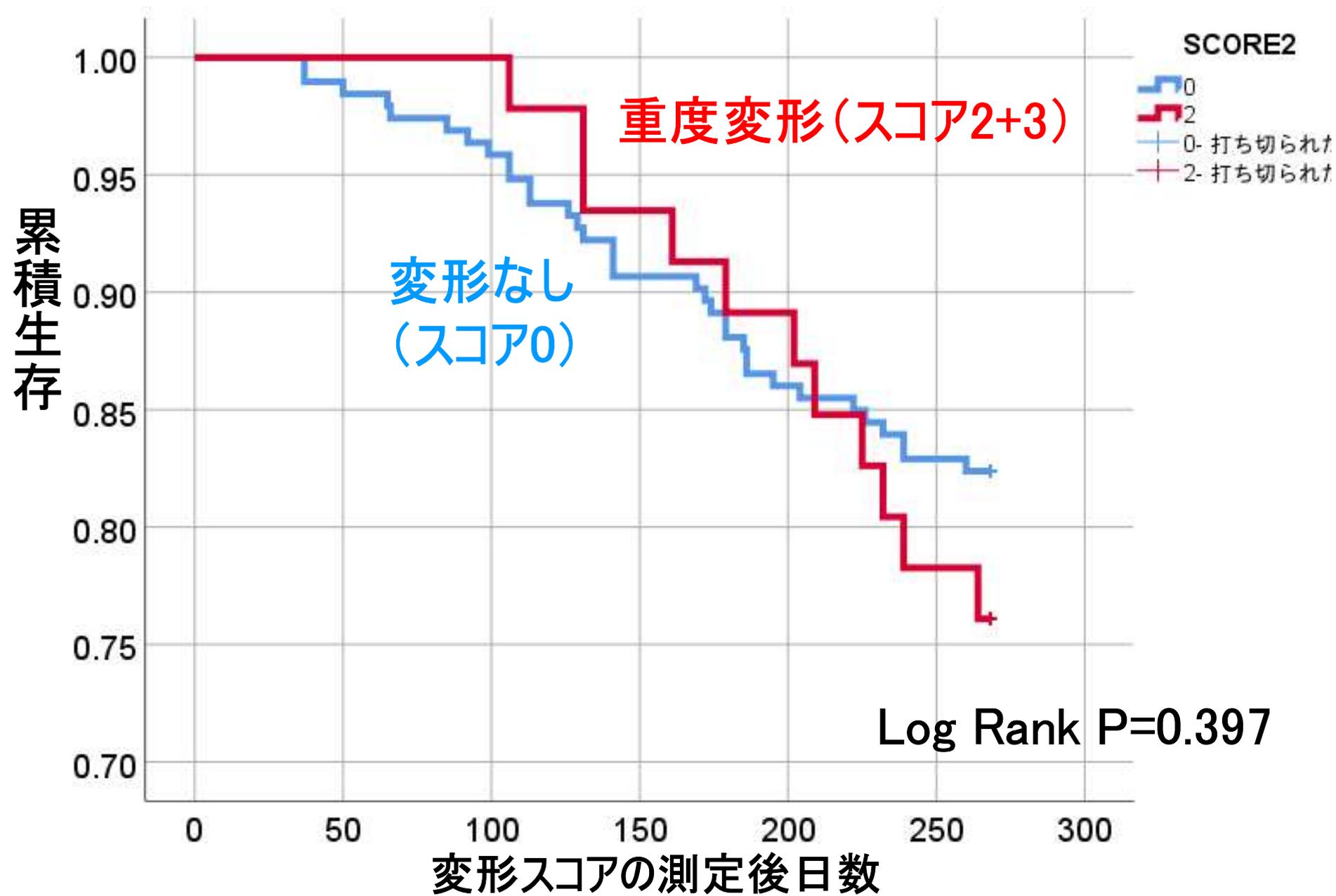

まとめ

- 変形は内蹄に見られた。軸側部の蹄底と蹄鞘（蹄壁）の角質の過剰成長が特徴的であった
- 通常のコルク栓抜き蹄とは異なる
- 変形蹄に対する
矯正削蹄や育成期の
飼養環境の改善に
よって変形蹄の問題は
軽減傾向にあった

